

MP2071 - Vilózny adenóm hrubého čreva
Objednávací kód: **4003.MP2071**



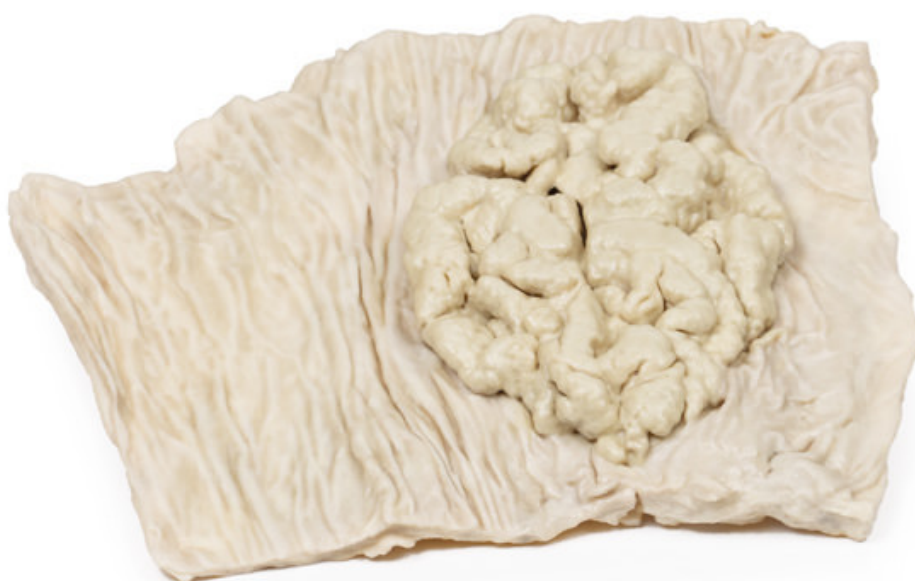

Cena bez DPH 399,00 Eur

Cena s DPH 482,79 Eur

Parametre

Množstevná jednotka ks

Klinická história

70ročný muž bol prijatý k vyšetreniu svalovej slabosti a priechodu veľkého množstva hlienu rektom. U pacienta bola zistená hypokalémia. Bol objavený a neskôr resekovaný nádor esovitej kľučky hrubého čreva.

Patológia

15 cm dlhý segment hrubého čreva bol otvorený pozdĺžne pre odhalenie veľkého prisadnutého nádoru so zamatovým povrchom. Nádor meria 11 × 7 cm v priemere a približuje sa do 2 cm od distálneho resekčného okraja. Sliznica je ináč v normálnom stave. Serózný povrch je nevyrazný. Histologické vyšetrenie potvrdilo prítomnosť vilózneho adenómu.

Ďalšie informácie

Vilózne adenómy príležitostne vylučujú veľké množstvo mukoidného proteínu a/lebo tekutiny bohaté na draslík, čo postačuje k prejavom hypoalbuminémie alebo hypokalémie. Vilózny adenóm je najmenej častým, ale najviac nepriaznivým typom adenomatózneho polypu. Invazívny karcinóm je prítomný až v 30% prípadov v dobe resekcie.