

MP2005 - Ľavý mozgový infarkt
Objednávací kód: **4003.MP2005**



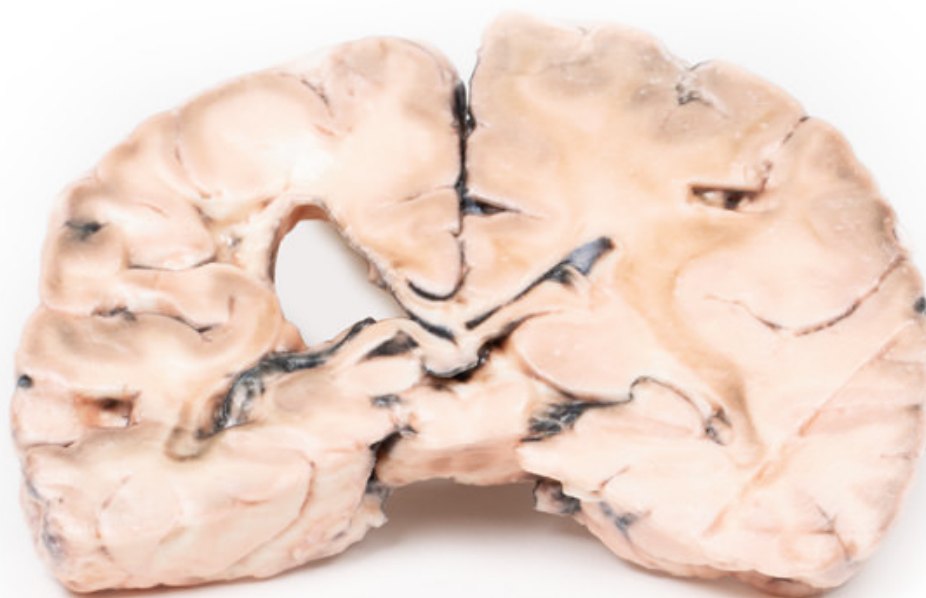

Cena bez DPH

265,00 Eur

Cena s DPH

318,00 Eur

Parametre

Množstevná jednotka

ks

Klinická história

Pacientkou bola 51ročná žena, ktorá mala 2 roky pred úmrtím cievnú mozgovú príhodu s ľavostrannou hemiplégiou. Pri pitve mala ťažkú generalizovanú aterosklerózu a starý infarkt myokardu ľavej komory s prekrývajúcim murálnym trombom.

Patológia

Koronálny rez mozgovými hemisférami ukazuje nepravidelné cystické dutiny v území distribúcie pravej strednej mozgovej tepny. Infarktové dutiny majú nepravidelné žlté steny a vykazujú čiastočný kolaps. Dochádza ku kompenzačnej dilatácii ľavej postrannej komory. Na zadnej strane boli tepny pod mamilárnymi telesami mierne ateromatózne, aj keď je ťažké toto makroskopicky zobrazit.

Ďalšie informácie

Vzhľadom na základnú anamnézu ochorenia myokardu s prítomnosťou murálneho trombu sa predpokladá, že jej mozgový infarkt bol pravdepodobne spôsobený tromboembolom.