

## MP2003 - Gliom 3. - 4. štádia spôsobujúci edém papily

Objednávací kód: 4003.MP2003



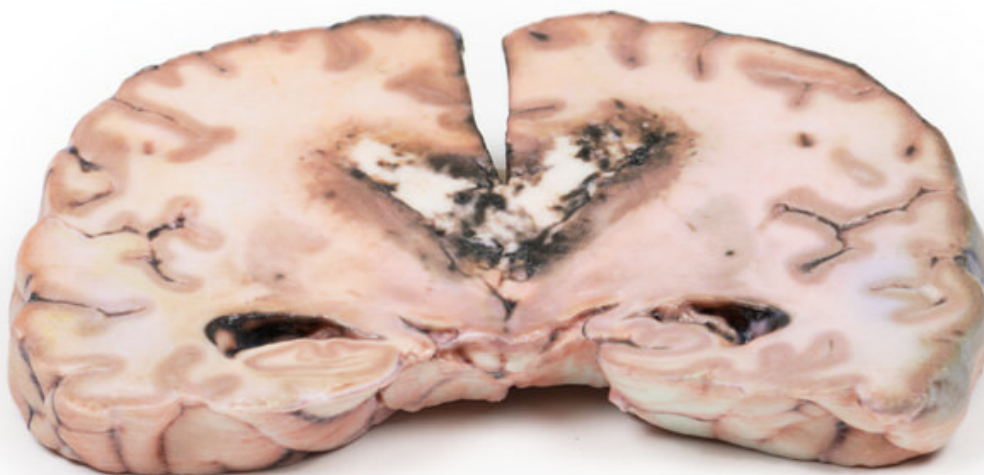

Cena bez DPH

432,00 Eur

Cena s DPH

522,72 Eur

Parametre

Množstevná jednotka

ks

### Klinická história

Pacientka bola 24ročná žena, ktorá mala 18 mesiacov pred úmrtím abnormálny elektroencefalogram (EEG) po jednom epileptickom záchvate. O šesť mesiacov neskôr sa sťažovala na rozmazaný zrak a bolesti hlavy. Pri oftalmoskopii bol pozorovaný obojstranný papilloedém; neexistovali však žiadne lokalizačné znaky, ktoré by ho vysvetlili. Ďalšie vyšetrenie ukázalo priestor zabierajúcu hmotu, ktorá bola biopsiou a histologicky diagnostikovaná ako gliom III.-IV. stupňa. Pacientka bola liečená rádioterapiou. Mesiac po zahájení liečby pacientka pociťovala slabosť v ľavej paži a nohe. Skoro potom bola prijatá s ospalosťou a vracaním; potom sa jej stav rýchlo zhoršil a zomrela.

### Patológia

Vzorka ukazuje veľkú intracerebrálnu léziu, ktorá obliterovala laterálne komory a vnútorné 2/3 vnútorného puzdra a bazálne gangliá na pravej strane. Preniká cez kalózne teleso a narúša akvadukt. Nádor je pomerne dobre ohraničený a vaskulárny s početnými oblasťami krvácania a nekrózy, čo spôsobuje jeho škvrnitý pestrý vzhľad.