



HELAGO-SK, s.r.o.
Obchodný register Mestského súdu v Bratislave III
oddiel Sro, vložka 93626/B
Kosodrevinová 2
82107 Bratislava
IČ: 47479256, DIČ: 2023908898
Tel: 02/55565291
E-mail: info@helago-sk.sk
Web: <http://www.helago-sk.sk>

MP1810 - Svalstvo dolnej končatiny
Objednávací kód: **4003.MP1810**



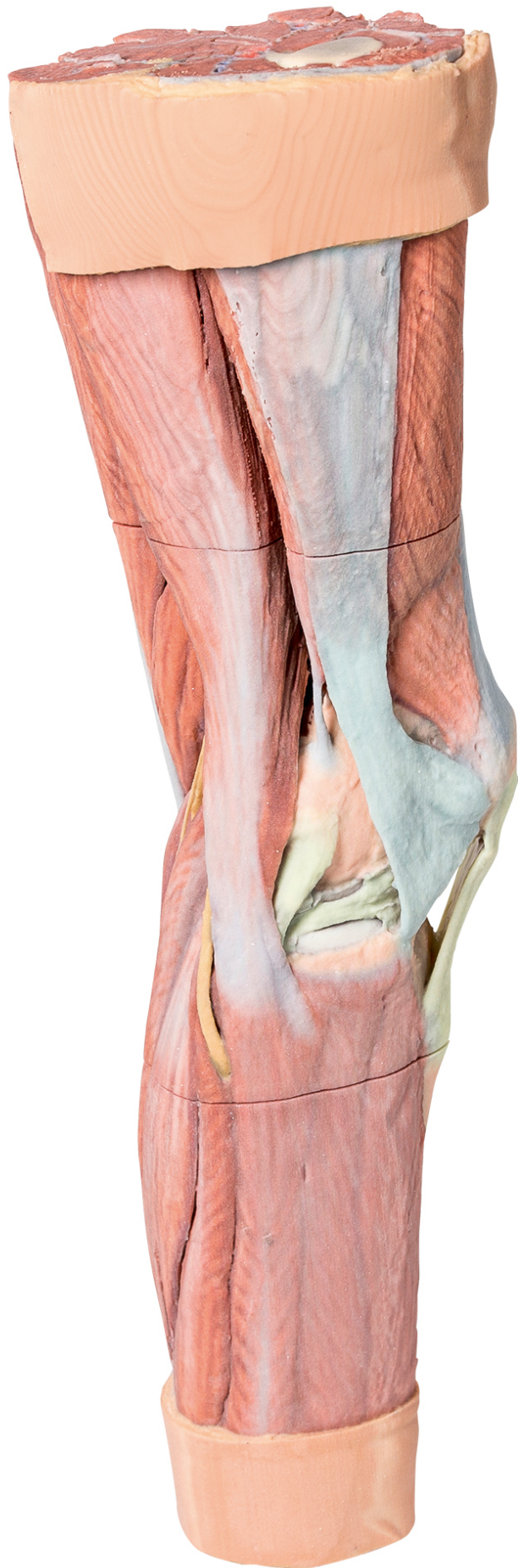

Cena bez DPH 2.350,00 Eur

Cena s DPH 2.820,00 Eur

Parametre

Množstevná jednotka ks

Tento 3D vytlačенý model ukazuje povrchovú disekciu svalstva dolnej končatiny od polovice stehna do polovice holene a nervy a cievy zákolennej jamky. Úpony predných, zadných a stredných svalov stehna sú viditeľné vrátane pes anserinus a tractus iliotibialis. Kolenné puzdro je odkryté na demonštráciu meniskov a holenných a lýtkových postranných väzov. Povrchové svaly sú viditeľné, vrátane predných a bočných svalových väzkov a crurálnej fascie. V oblasti zákolennej jamky je viditeľná zákolenná tepna a žila, hiatus adductorius a sedací nerv, ktorý sa v jamke rozdeľuje a je sprevádzaný holenným, lýtkovým a surálnym nervom.

Proximálny prierez modelom ukazuje predné, zadné a mediálne stehenné svalové väzky. Stehenné tepny, žily a nervus saphenus sú viditeľné v kanáliku priťahovača. Sedací nerv spolu s artériou profunda femoris (a párovými žilami) sú viditeľné v zadnom svalovom väzku. Distálny prierez modelu ukazuje predné, zadné a bočné svalové väzky. Nervus fibularis superficialis a nervus fibularis profundus sú viditeľné v predných resp. bočných väzkoch. V prednom väzku sa nachádza hlboký fibulárny nerv, ktorý je priľahlý k prednej holennej tepne a žile. Hlbšie v zadnom väzku sa nachádzajú obe zadné tibiálne a fibulárne tepny. V blízkosti holenného nervu sa nachádzajú tibiálne a fibulárne žily.