



HELAGO-SK, s.r.o.
Obchodný register Mestského súdu v Bratislave III
oddiel Sro, vložka 93626/B
Kosodrevinová 2
82107 Bratislava
IČ: 47479256, DIČ: 2023908898
Tel: 02/55565291
E-mail: info@helago-sk.sk
Web: <http://www.helago-sk.sk>

MP1530 - Anatómia ruky
Objednávací kód: **4003.MP1530**



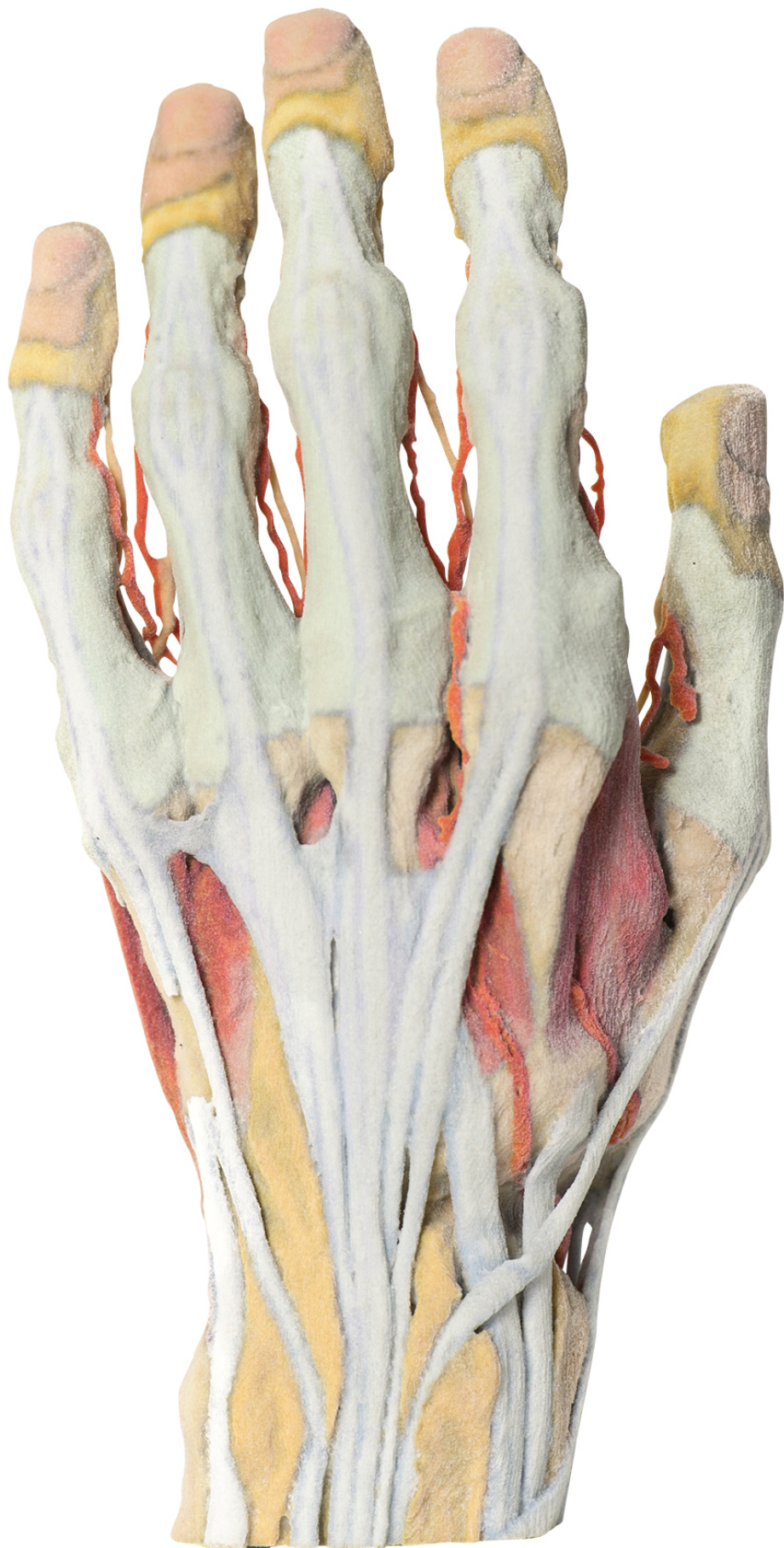

Cena bez DPH

508,00 Eur

Cena s DPH

609,60 Eur

Parametre

Množstevná jednotka

ks

Tento trojrozmerný výtlačok zobrazuje povrchový rez ruky a oblasti zápästia. Na prednej časti boli odstránené priečne karpálny a palmárne karpálne väzy pre odhalenie šliach a nervov priečne idúcich cez karpálny tunel a Guyonov kanál. Palmárno aponeuróza bola odstránená pre ukážku priechodu šliach cez dlaň, povrchové svaly palcového valu a malíčkového valu (odťahovača a ohýbača) a musculus lumbricalis vychádzajúce zo šliachy ohýbača prstov. Na prstoch bol odstránený väzivový obal pre odhalenie šliachy dlhého ohýbača palca a priestorový vzťah medzi povrchovým ohýbačom prstov a šlachami hlbokého ohýbača prstov, ktoré vchádzajú do stredného a koncového článku prstov. V stredovej oblasti dlane môžete tiež vidieť povrchový palmárny tepnový oblúk s časťami z povrchových vetiev lakťovej a radiálnej tepny. Povrchové vetvy palmárneho oblúka a koncové tepny sú viditeľné v koncovom článku prsta. S týmito žilami sú spojené zodpovedajúce všeobecné a príslušné palmárne nervy prstov zo stredového a lakťového nervu. V zápästí možno tiež vidieť šlachy radiálneho ohýbača zápästia a šlachy vnútorného ohýbača zápästia a radiálne a ulnárna tepny.

V zadnej časti môžete vidieť radiálnu tepnu idúcu cez dno radiálnej jamky a vedúcu ako do hlbkej vetvy (penikajúcej prvým dorzálnym mezikostným svalom), tak do dorzálnej karpálnej vetvy. Povrchová fascia a dorzálny karpálny väz boli odstránené pre odhalenie dráhy a vsadenie šliach naťahovača, a tiež šliach dlhého naťahovača palca, krátkeho naťahovača palca a dlhého odťahovača palca. Sú viditeľné ako medzišlachové spojenia, tak dorzálna aponeuróza.